

Terminology

sclera = σκληρός χιτώνας

cornea = κερατοειδής χιτώνας

pupil = κόρη

lens = φακός

ciliary body and muscle = ακτινωτό σώμα και μυς

iris = ίριδα

conjunctiva = επιπεφυκότας

retina = αμφιβληστροειδής χιτώνας

optic nerve = οπτικό νεύρο

macula = ωχρά κηλίδα

retinal blood vessels = αμφιβληστροειδικά

αιμοφόρα αγγεία

vitreous body = υαλοειδές σώμα

Human Eye Anatomy



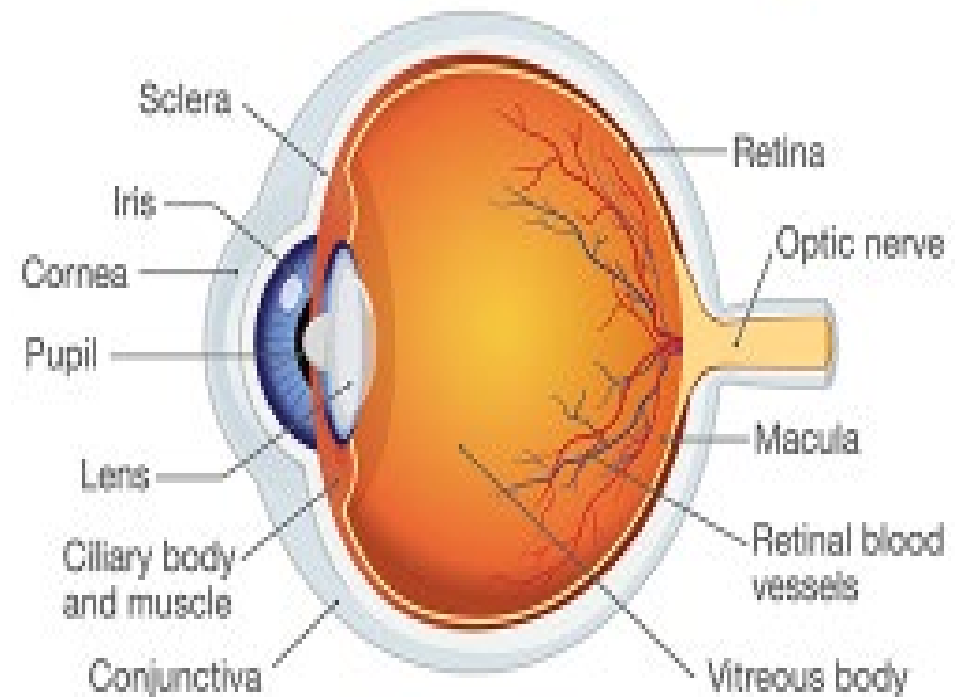

Terminology

posterior parietal cortex = οπίσθιος βρεγματικός φλοιός

prestriate cortex → προραβδωτός φλοιός

primary visual (striate) cortex → πρωτοταγής οπτικός φλοιός

inferotemporal cortex = λατω κροταφικός φλοιός

